

# PRAKTYCZNY KURS EKG

## edycja VI i VII

5 marca 2018 r., Poznań  
8 października 2018 r., Warszawa

*Kierownik Naukowy Kursu: dr n. med. Michał M. Farkowski*



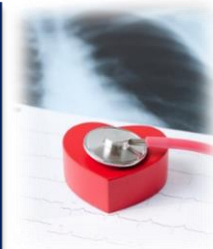

9<sup>30</sup>-10<sup>00</sup>

**Kawa powitalna i rejestracja uczestników**

10<sup>00</sup>-11<sup>30</sup>

### **Część I - Podstawy EKG**

- Co należy wiedzieć o aparatach EKG?
- Odprowadzenia kończynowe i przedsercowe
- Składowe zapisu EKG - załamki, odstępy, odcinki, morfologia załamków w poszczególnych odprowadzeniach EKG
- Prawidłowa technika wykonania badania EKG
- Artefakty w zapisie EKG
- „Prawidłowe” EKG
- Podstawowe nieprawidłowości zapisu EKG

11<sup>30</sup>-13<sup>00</sup>

### **Część II - Zaburzenia rytmu serca – bradyarytmie**

- Niewydolność węzła zatokowego
- Zaburzenia przewodzenia: bloki przedsionkowo-komorowe i bloki w obrębie pęczka Hisa
- Stany nagłe
- Bloki przedsionkowo-komorowe II i IIIo
- Rytm sztucznego rozrusznika
- Podstawowe zaburzenia pracy stymulatora serca

13<sup>00</sup>-13<sup>30</sup>

**Lunch**

13<sup>30</sup>-14<sup>30</sup>

### **Część III - Choroba wieńcowa**

- Stabilna choroba wieńcowa
- Dokonany zawał serca
- Stany nagłe
- Niestabilna choroba wieńcowa
- Świeży zawał serca z uniesieniem i bez przetrwałego uniesienia ST

14<sup>30</sup>-15<sup>30</sup>

### **Część IV - Inne jednostki chorobowe i stany nagłe**

- Zatorowość płucna
- Zaburzenia elektrolitowe
- Nadciśnienie tętnicze

15<sup>30</sup>-16<sup>00</sup>

### **Część V - Zaburzenia rytmu serca – tachyarytmie**

- Dodatkowe pobudzenia nadkomorowe
- Dodatkowe pobudzenia komorowe
- Częstoskurcze nadkomorowe
- Trzepotanie przedsionków
- Preekscytacja
- Częstoskurcze nawrotne
- Częstoskurcze przedsionkowe
- Migotanie przedsionków
- Stany nagłe
- Częstoskurcze komorowe
- Migotanie komór
- Praktyczne różnicowanie częstoskurczów komorowych i nadkomorowych

16<sup>00</sup>-16<sup>15</sup>

**Zakończenie szkolenia, rozdanie certyfikatów**

Kontakt: [katarzyna.fidelus@pwn.pl](mailto:katarzyna.fidelus@pwn.pl)